

### 15. 黒斑病



15d. 分生子

15a,b,c. 病斑は白色の小斑点淡紫色～黒褐色～黒色の同心輪紋状楕円形～紡錘形

病徴が似ているので顕微鏡により分生子の形状で判断する

### 16. 葉枯病



16a. 葉先病斑



16b. 黄色斑紋病斑



16c. 斑点病斑



16d. 斑点病斑(大型)



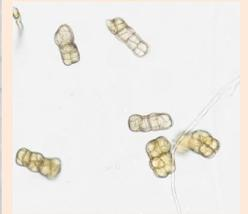

16e. 分生子

### 17. さび病



17a,b. 楕円形ないし紡錘形の少し盛り上がったオレンジ色の病斑